

症例4

消化器

採取部位：膵尾部

採取方法：EUS-FNA

染色法：パパニコロウ染色

(オンサイト時は迅速パパニコロウ染色)

年齢：60代

性別：女性

臨床所見：膵尾部に 25 mm大、膵頭部に 19 mm大の多血性腫瘍

ソマトスタチン受容体シンチグラフィーで集積あり

既往歴：腎癌

# MRI 画像

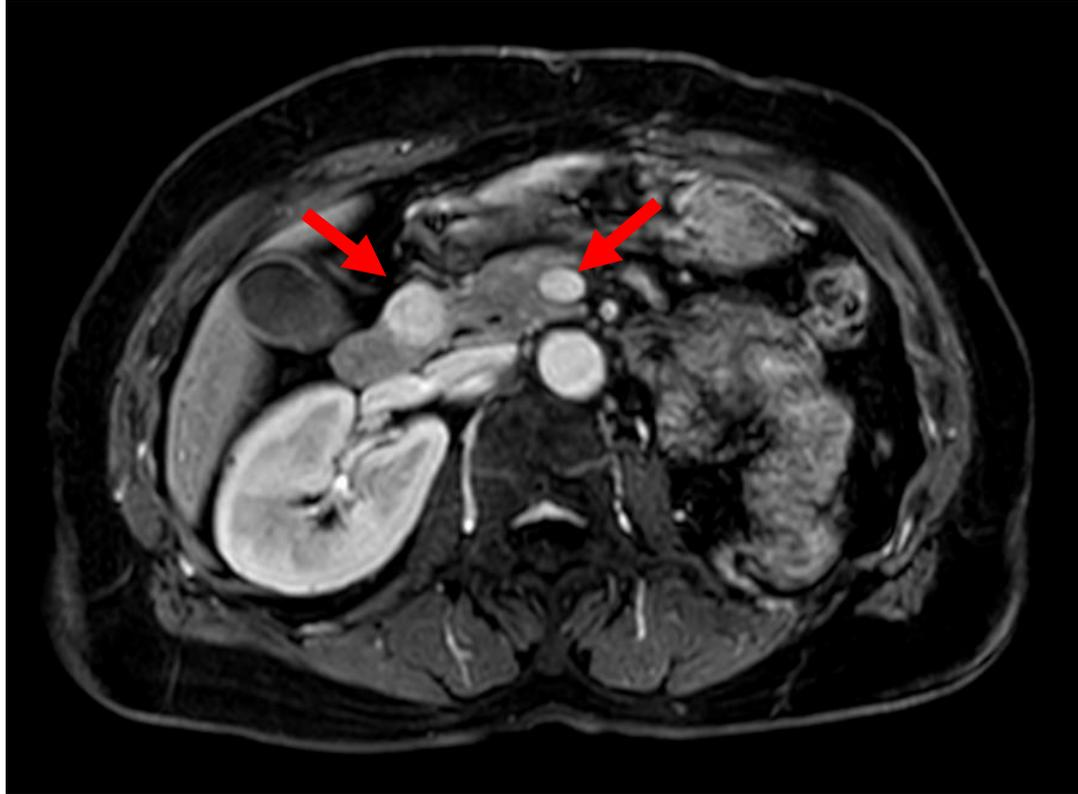

膵尾部に 25 mm大、膵頭部に 19 mm大の多血性腫瘍

x10



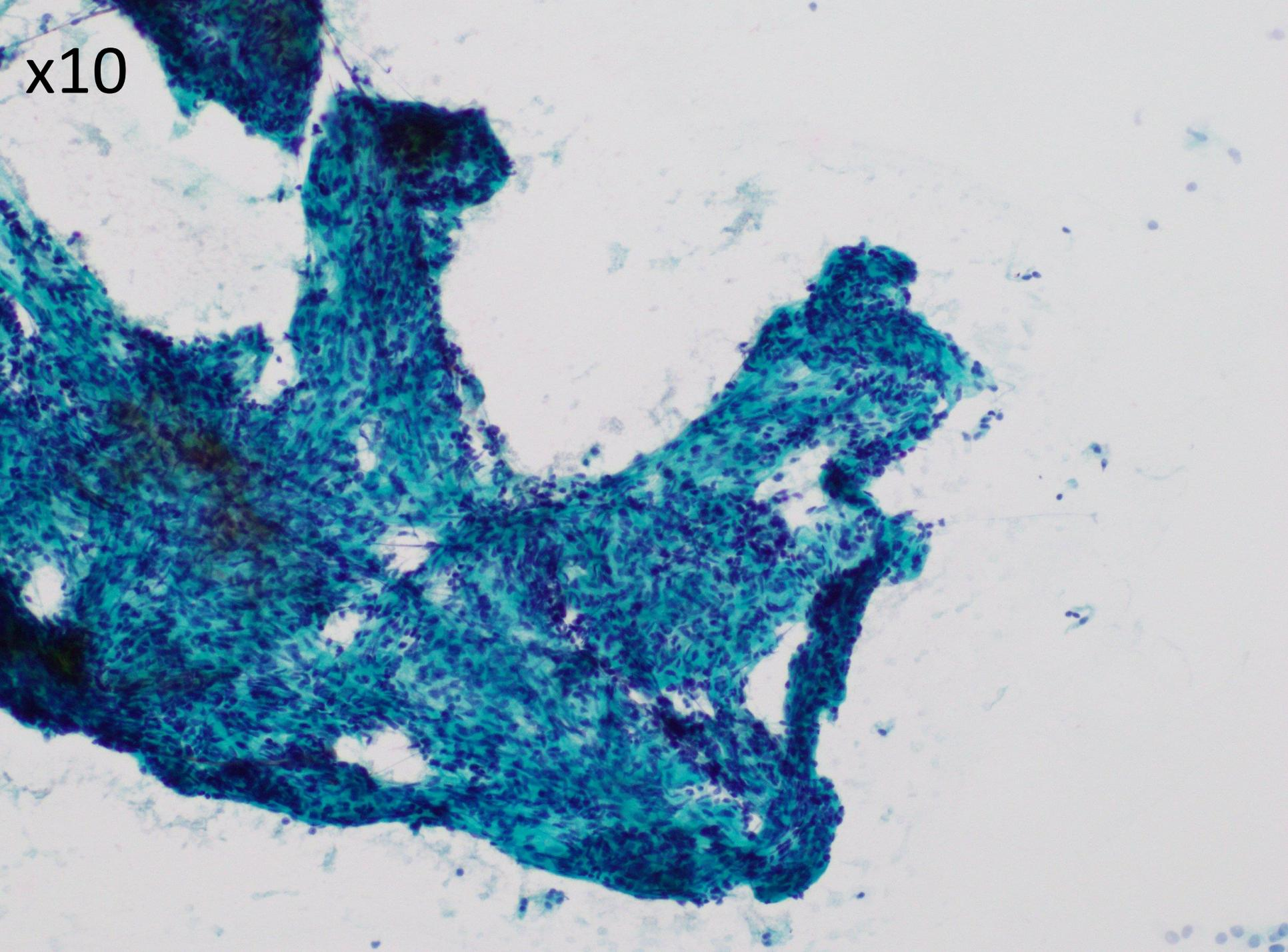

x20



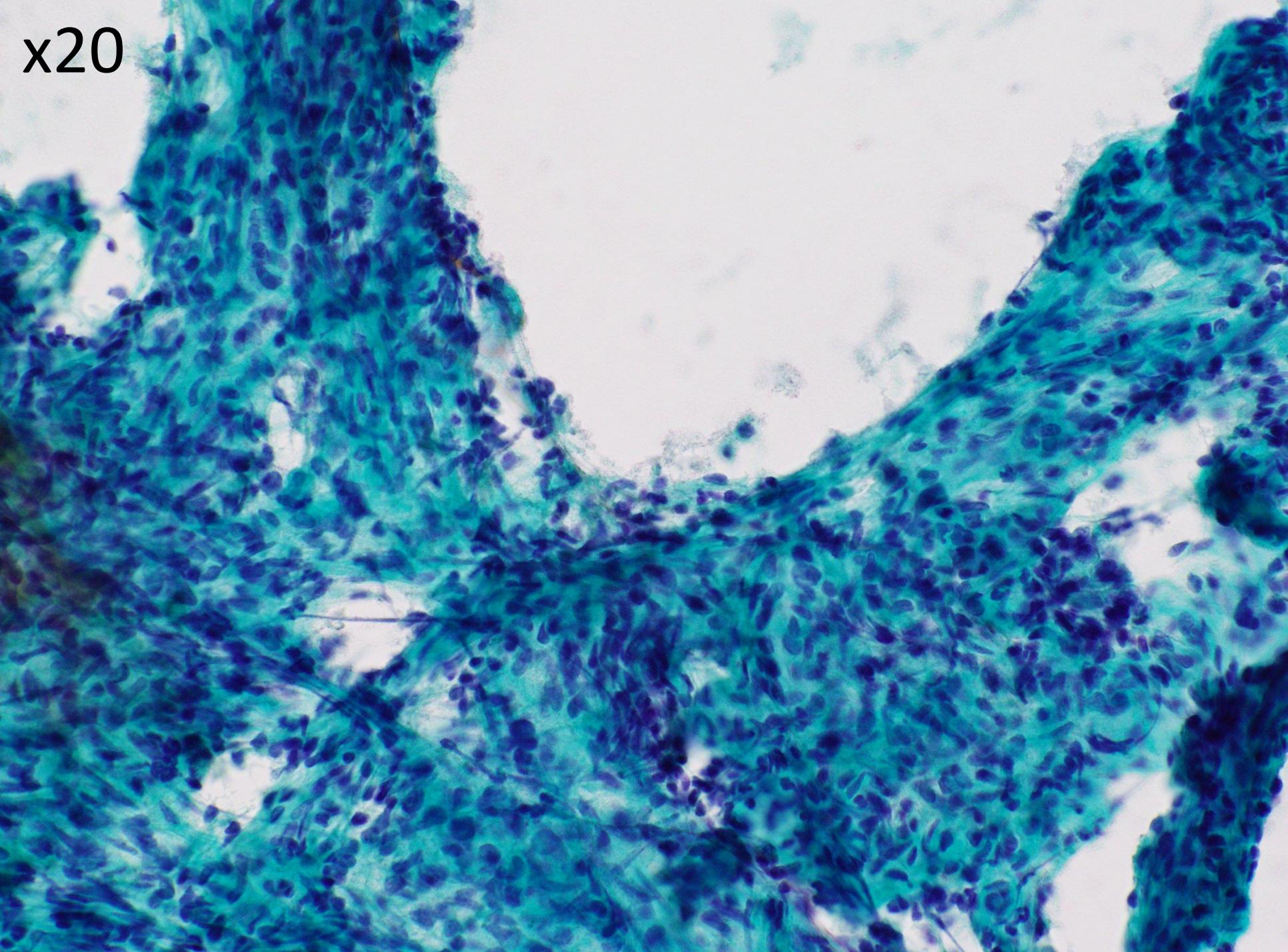

x10



x40



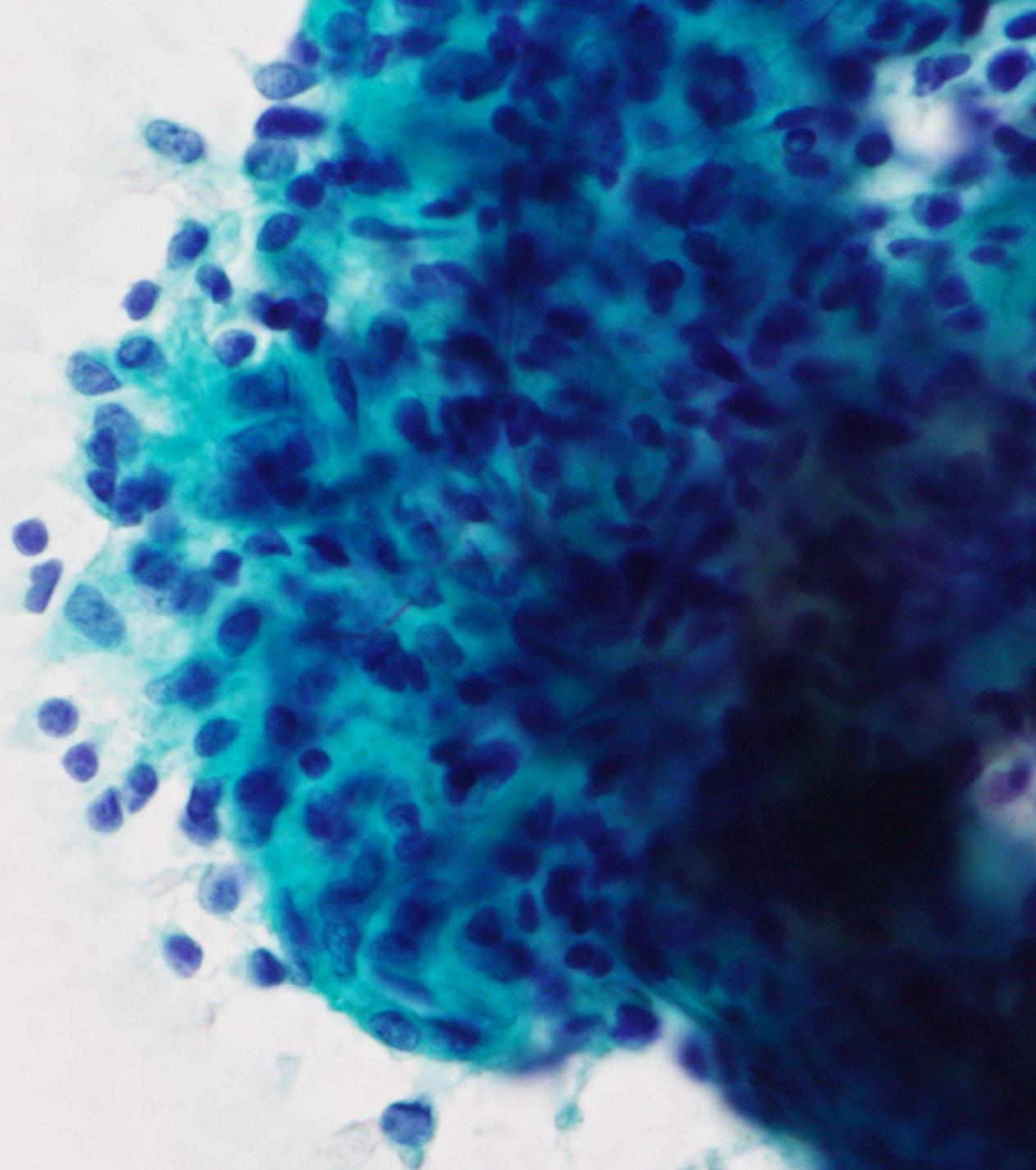

x40



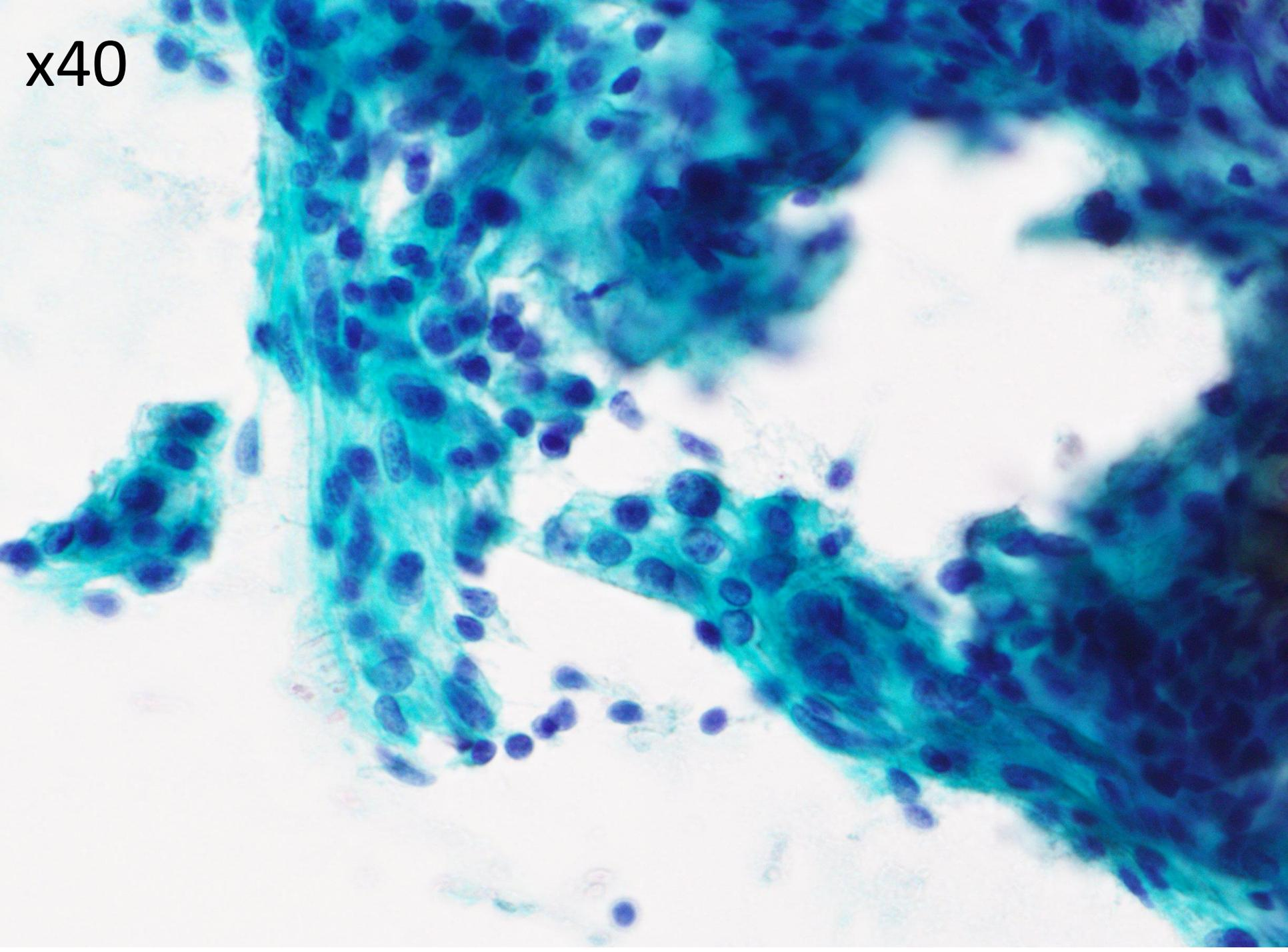

x40



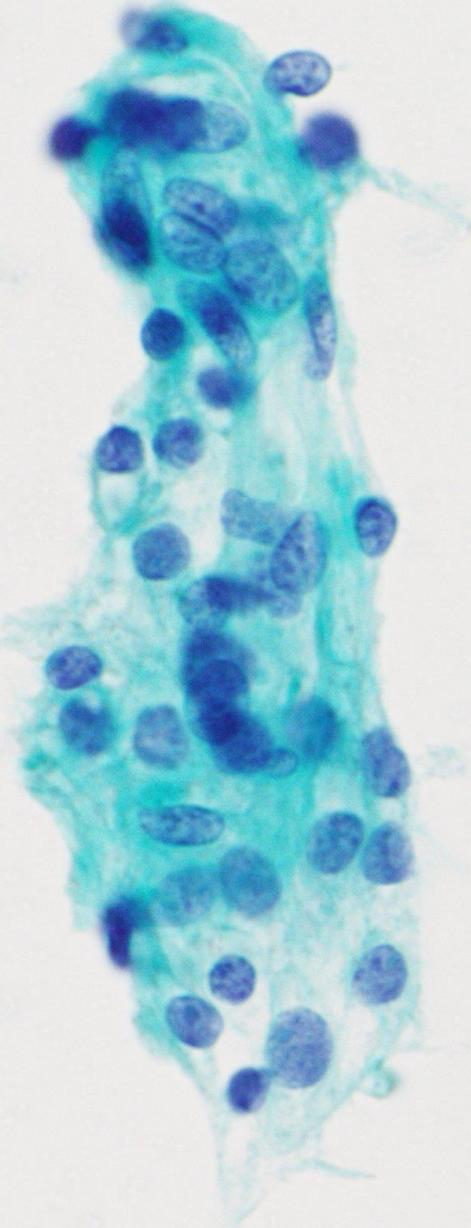

# 選擇肢

1. 浸潤性胰管癌
2. 腺房細胞癌
3. 神經內分泌腫瘤
4. 充實性偽乳頭狀腫瘤
5. 轉移性腫瘤（腎癌）