

症例 3 （呼吸器）

大阪国際がんセンター 病理・細胞診

棚田 諭

年齢 : 40代

性別 : 女性

臨床所見 : 胸部圧迫感、動悸により前医受診

CTで8cm大の縦隔腫瘤を指摘され当院紹介受診

既往歴 : 特記事項なし

採取部位 : 上縦隔から中縦隔の気管前から右側の腫瘤

採取方法 : EBUS-TBNA

染色法 : 迅速shorr染色

【CT検査】



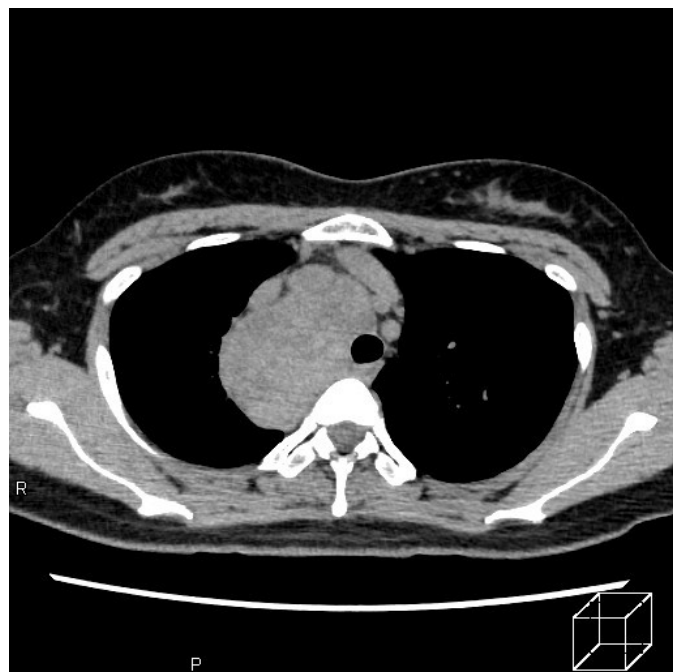

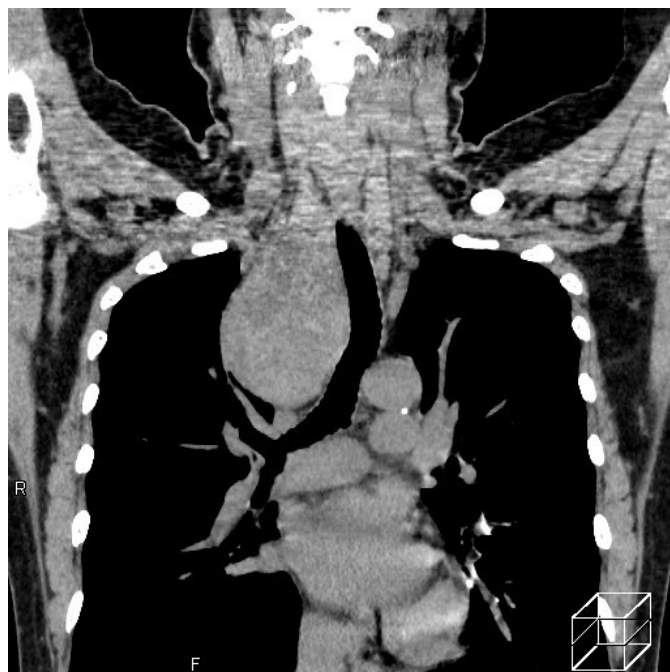

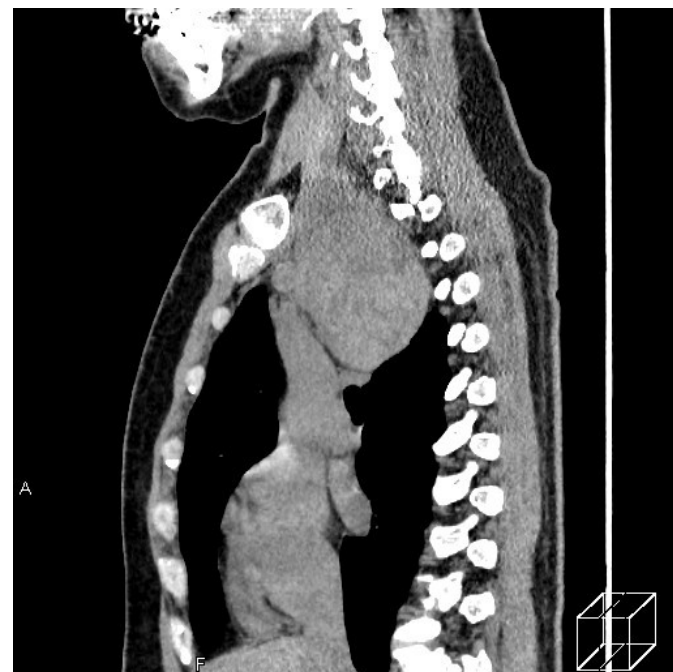

所見

上縦隔から中縦隔の気管前から右側にかけて8 cm程度の腫瘤を認める。境界は明瞭、内部はやや不均一で少し高吸収な成分や小さな石灰化を伴う。甲状腺とは広く接しているが境界はほぼ明瞭。気管と広く接し食道とも一部で接している。

【MRI検査】



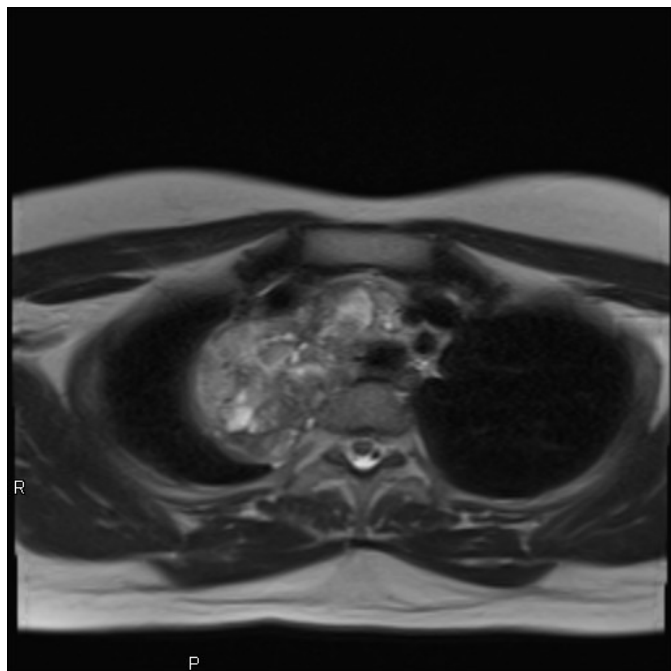

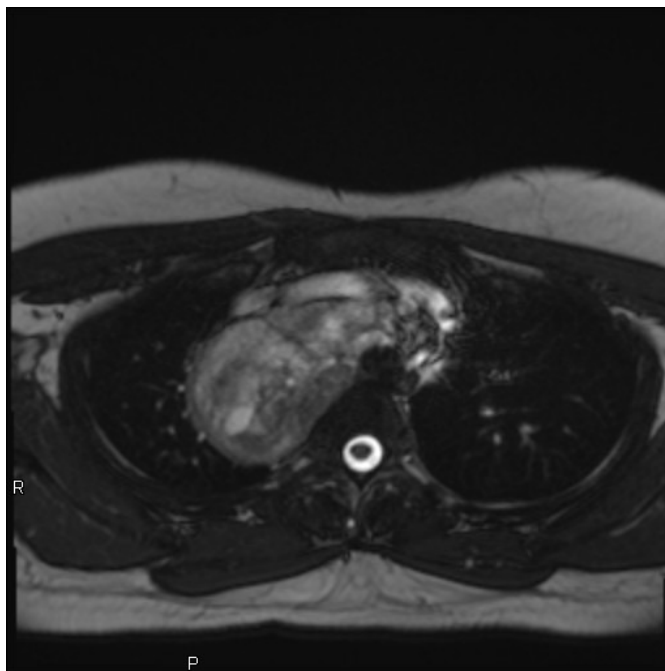

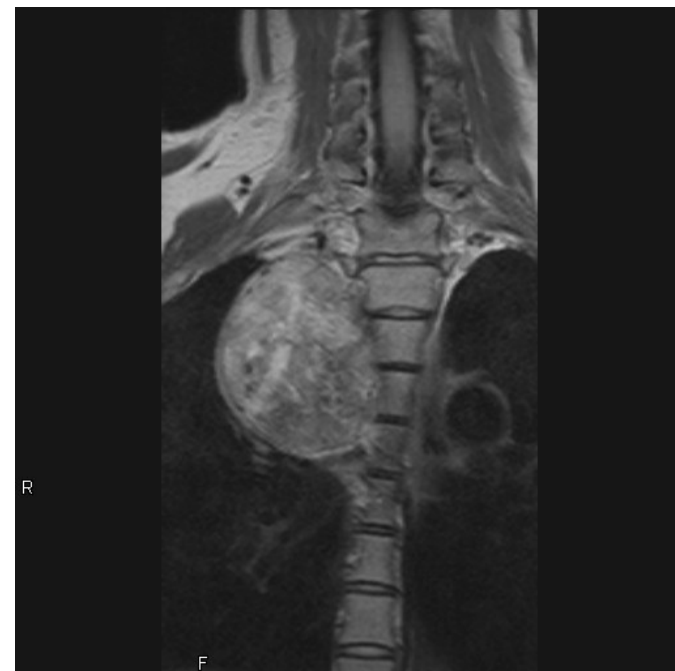

所見

上縦隔から中縦隔の気管前から右側にかけて既知の腫瘍を認める。気管と広く接して、気管は左へ圧排されている。

X10



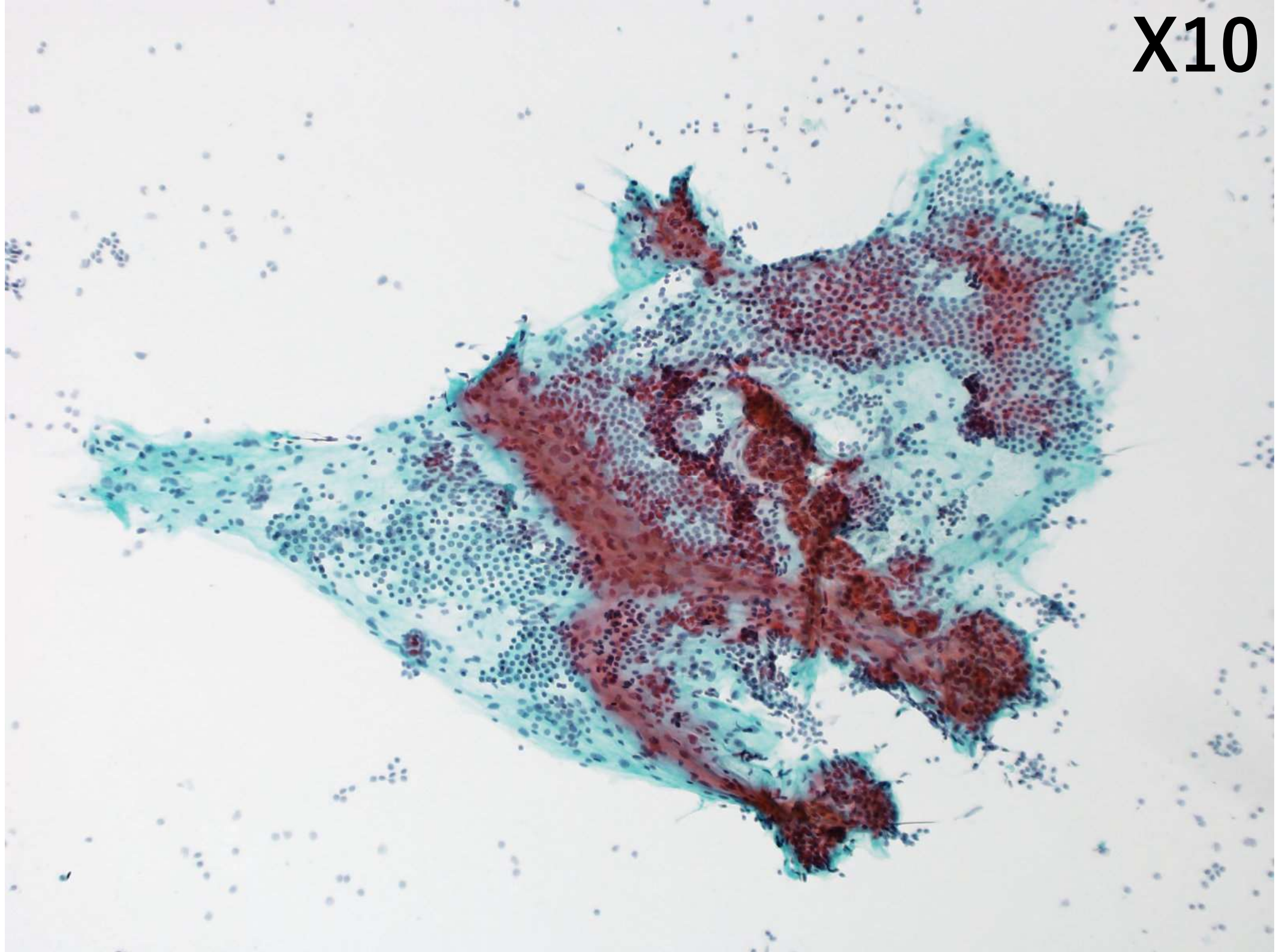

X20



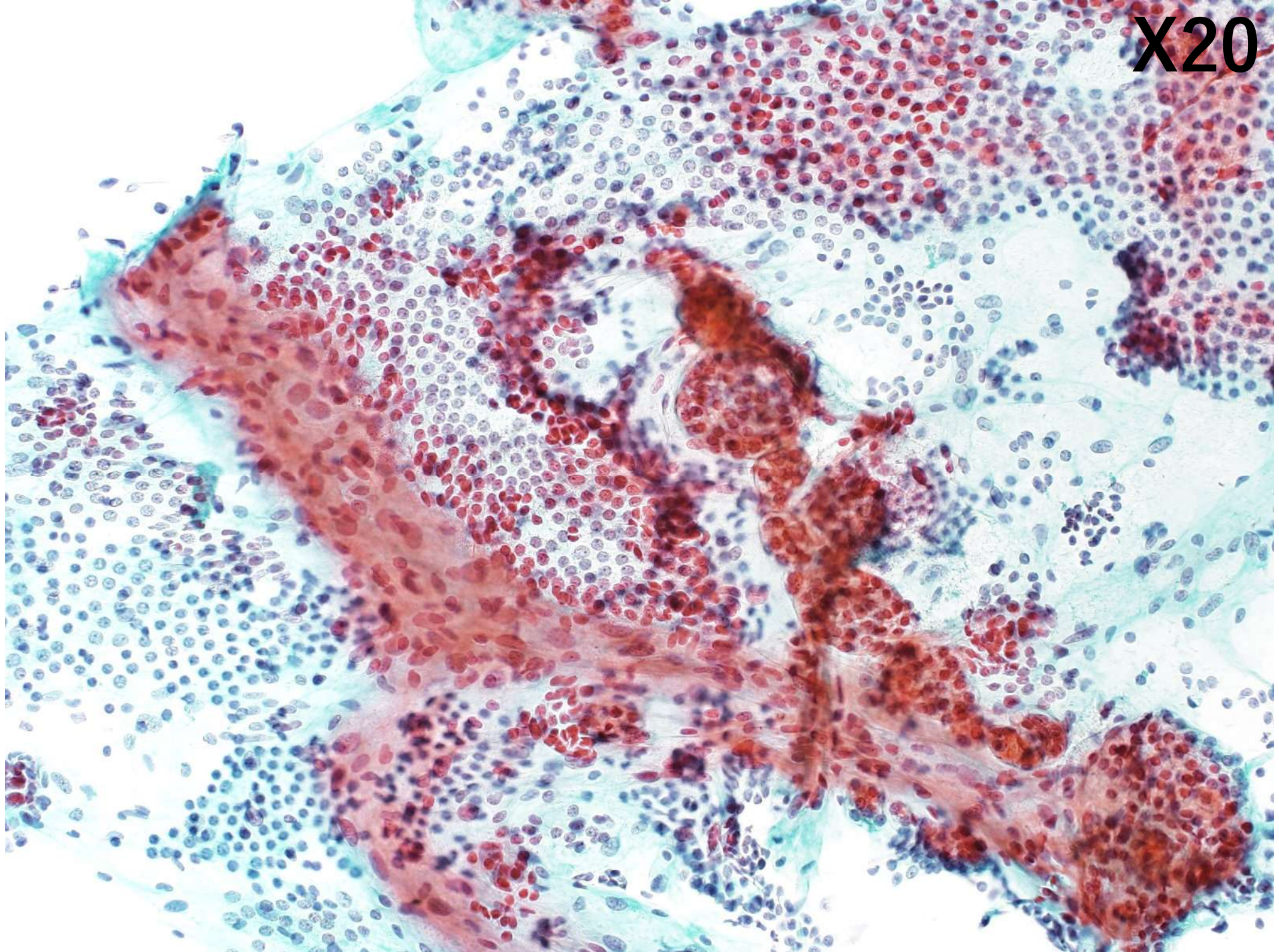

X40



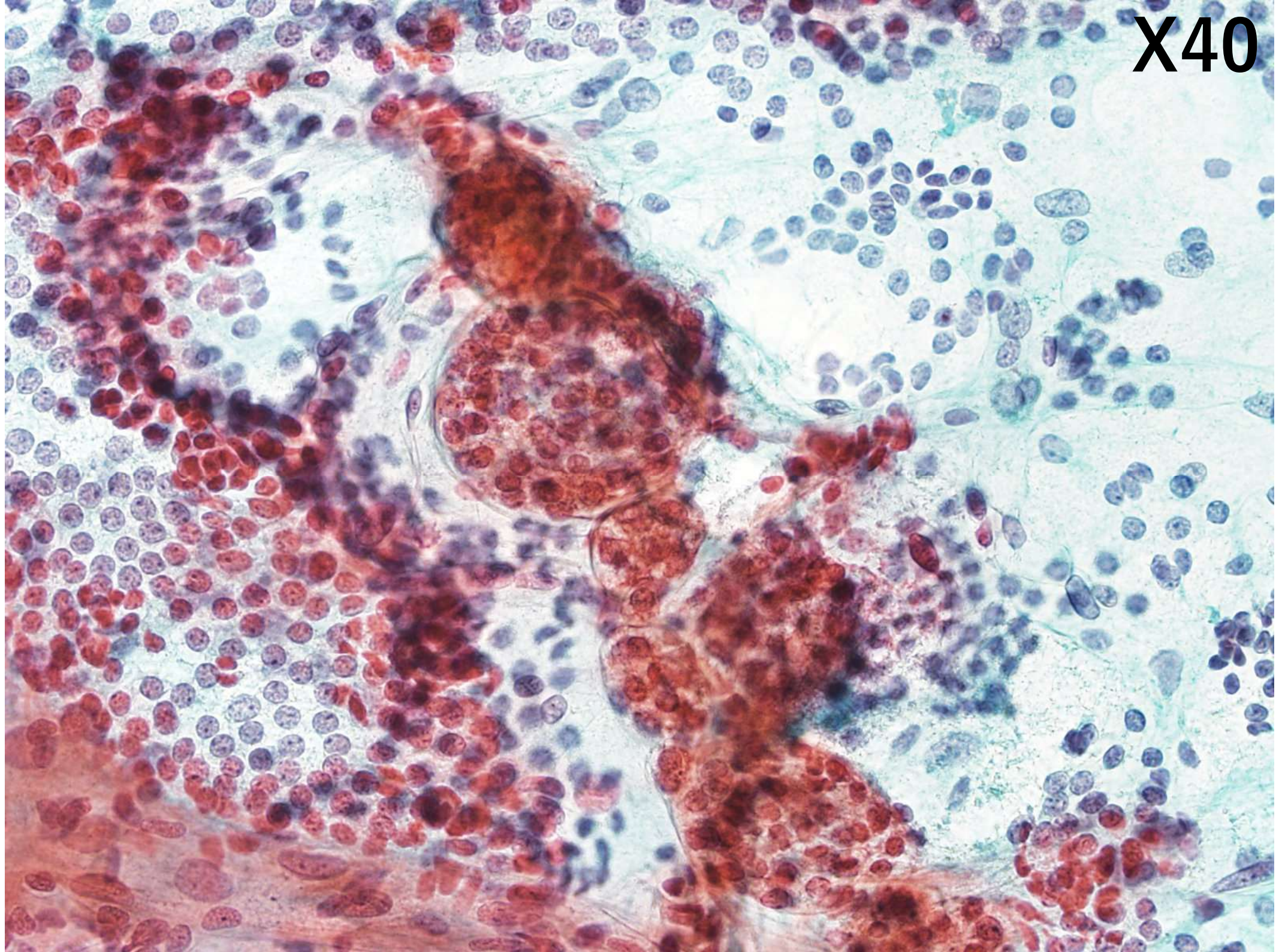

X10



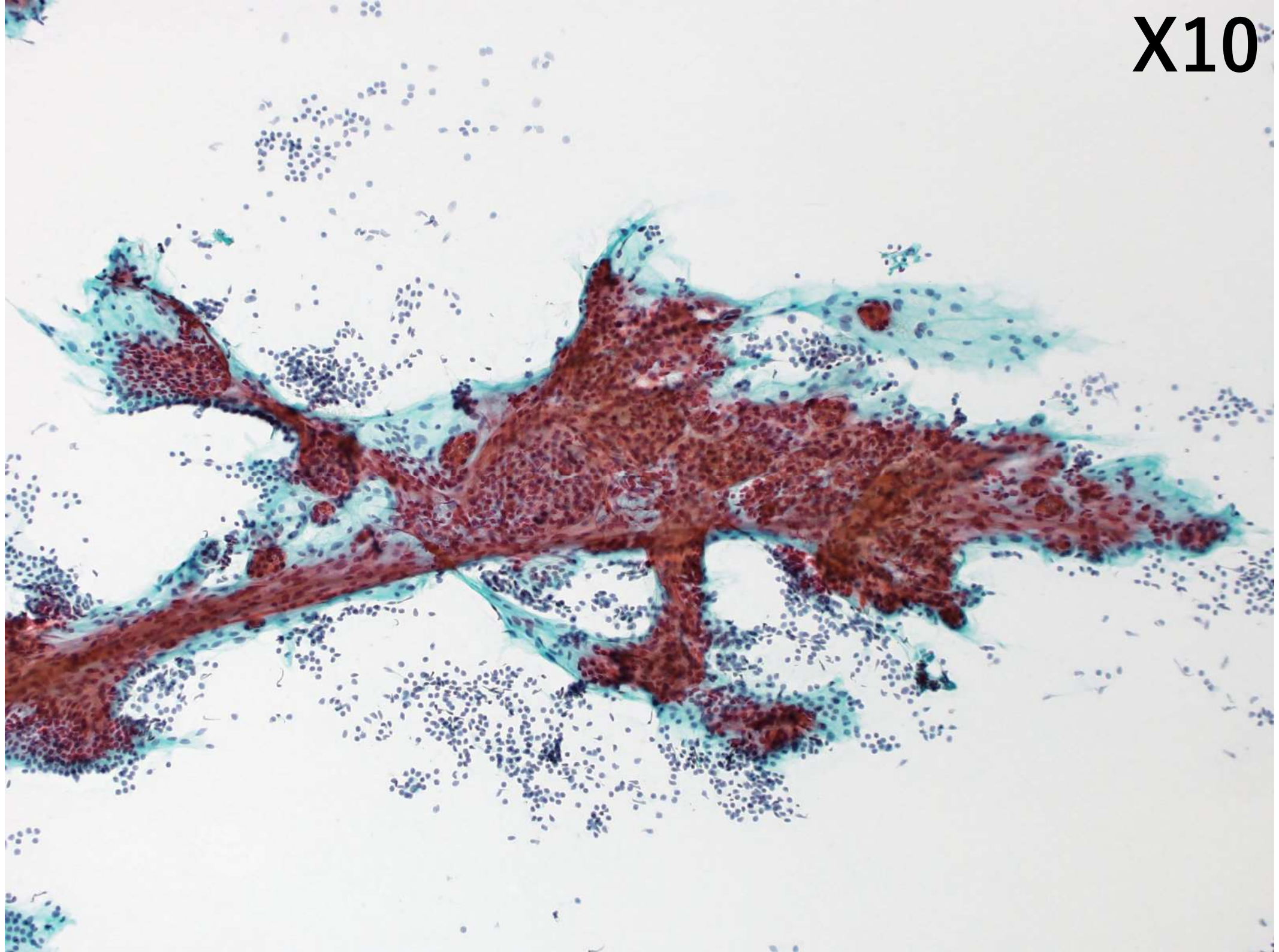

X20



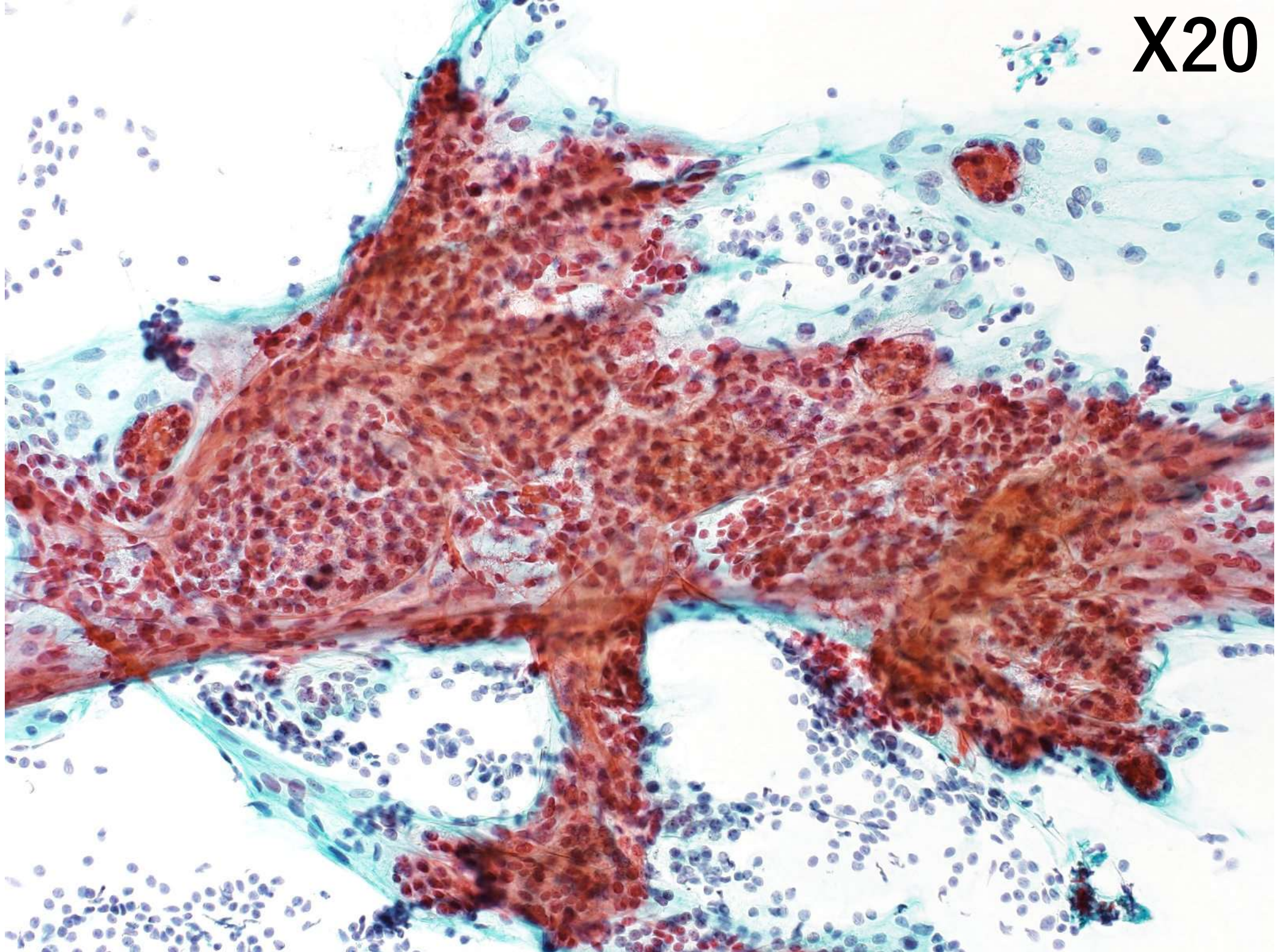

X40



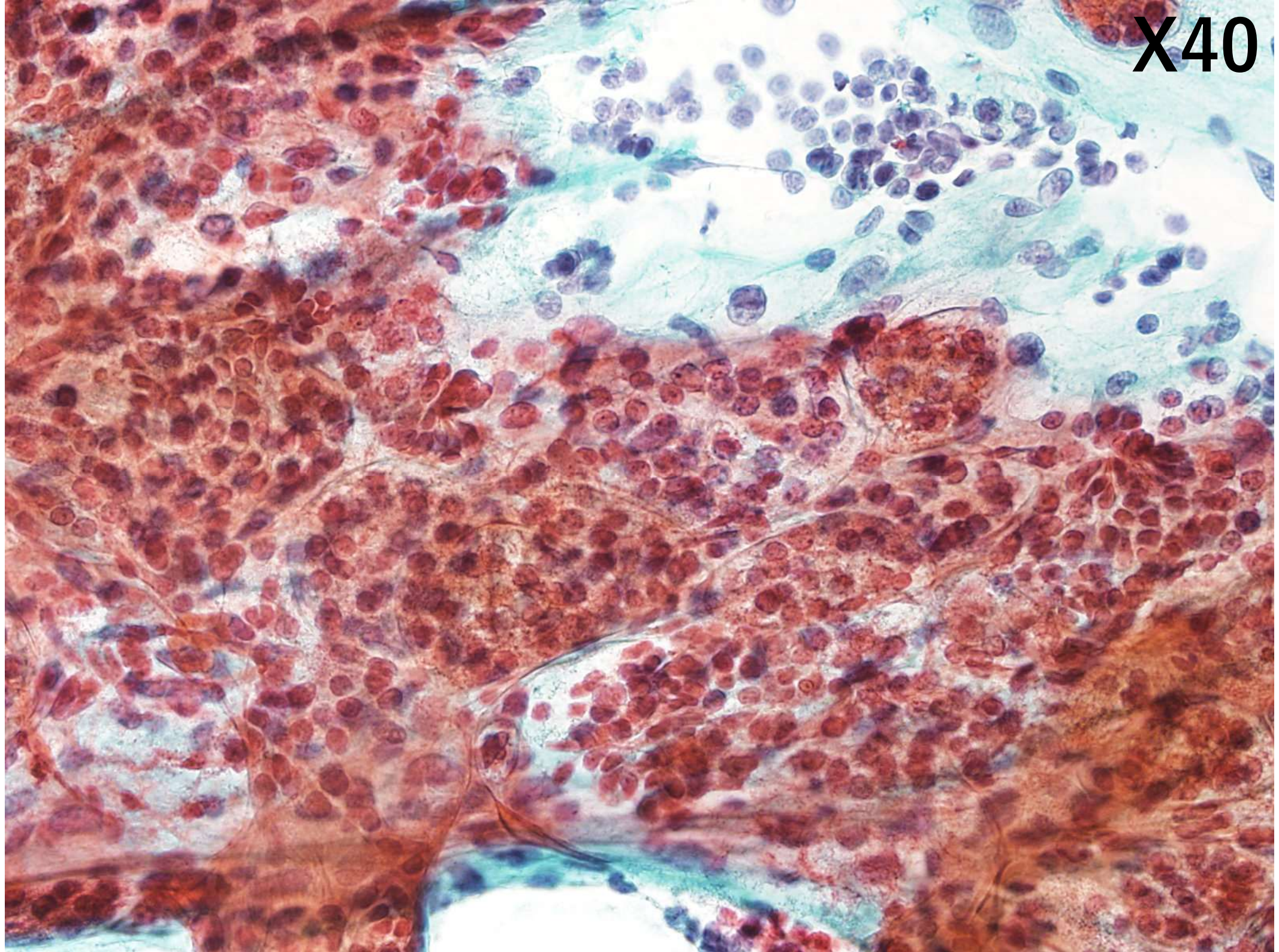

X20



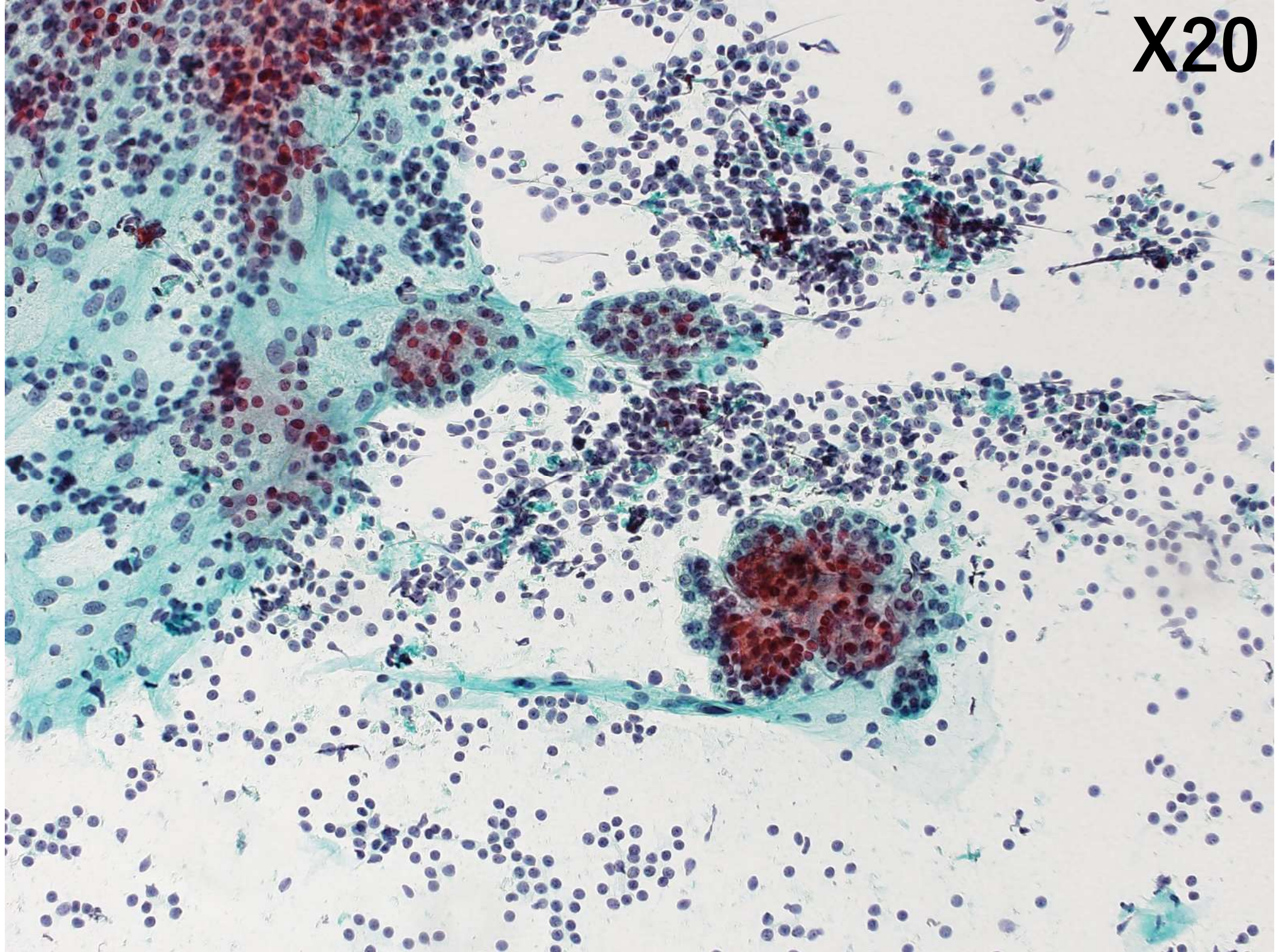

X40



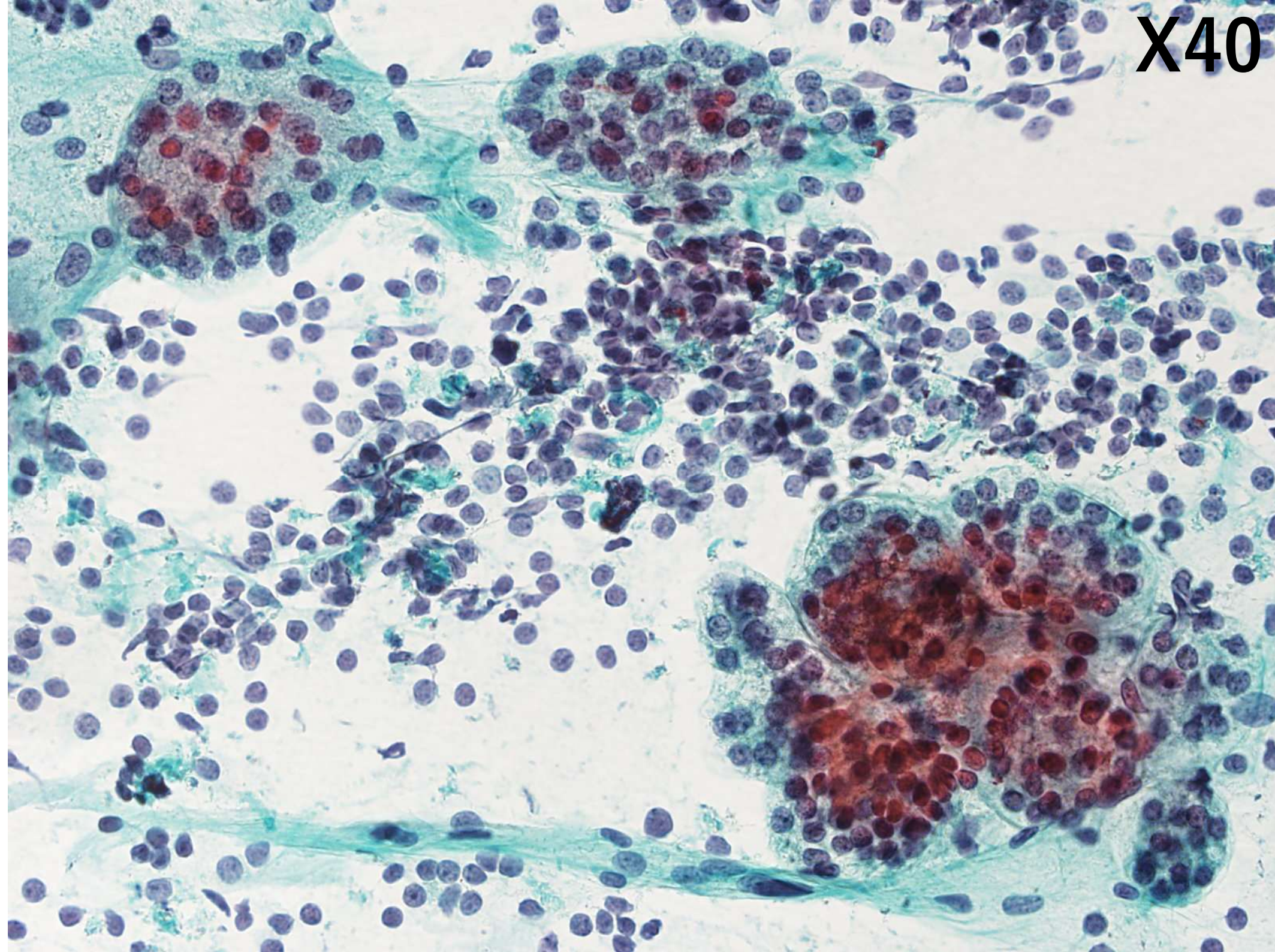

選択肢

1. 胸腺腫
2. 胸腺癌
3. 悪性リンパ腫
4. 縦隔甲状腺腫
5. 転移性腫瘍（肺小細胞癌）